

Caso Clínico



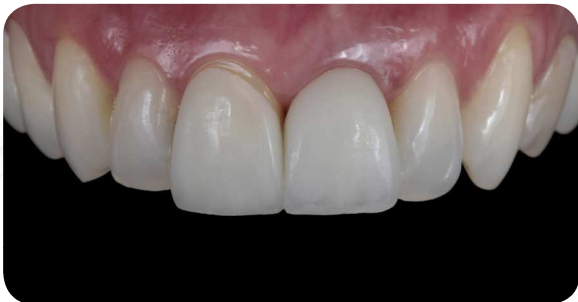

Caso inicial



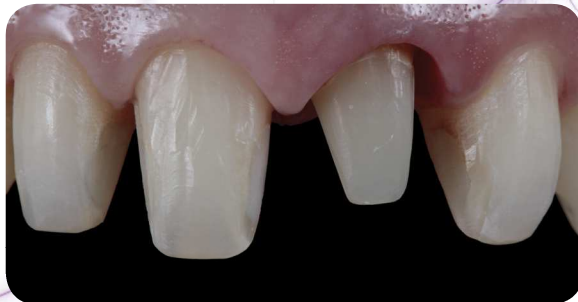

Preparos de coroas totais no 11 e 21 e facetas no 12 e 22



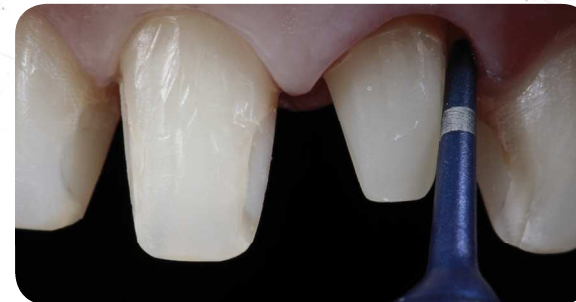

Colocação da Pasta de Afastamento no sulco gengival



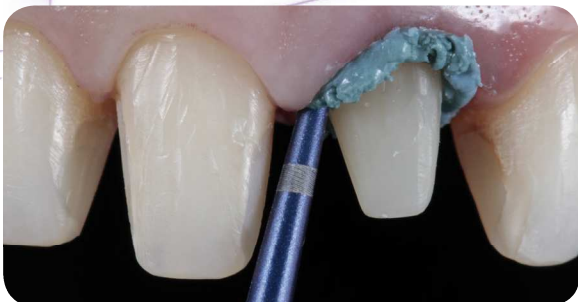

Colocação da Pasta de Afastamento no sulco gengival



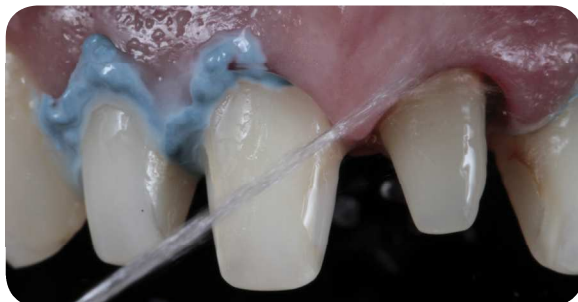

Remoção da Pasta de Afastamento com água



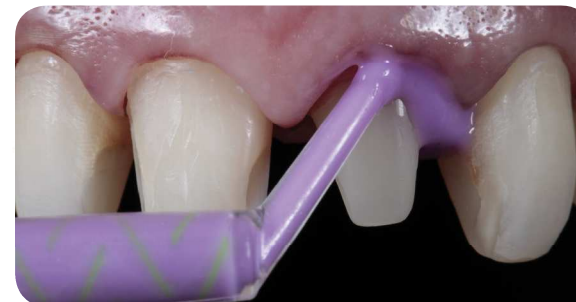

Aplicação do Express™ XT (baixa viscosidade) com a Seringa Intraoral



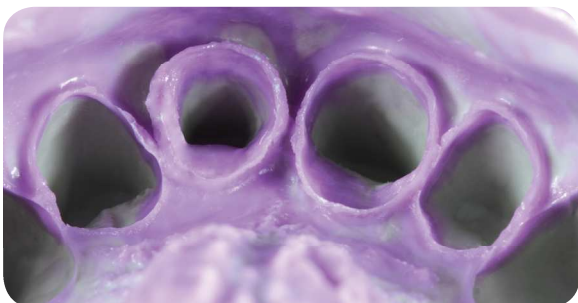

Moldagem



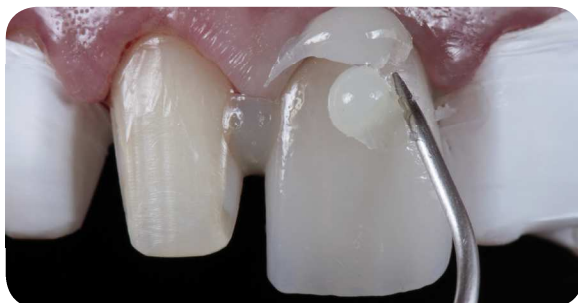

Cimentação da restauração cerâmica com RelyX™ Ultimate



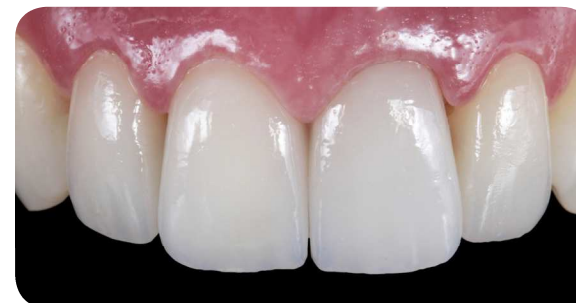

Situação clínica final